Hjertet sett ovenfra

Aortabuen



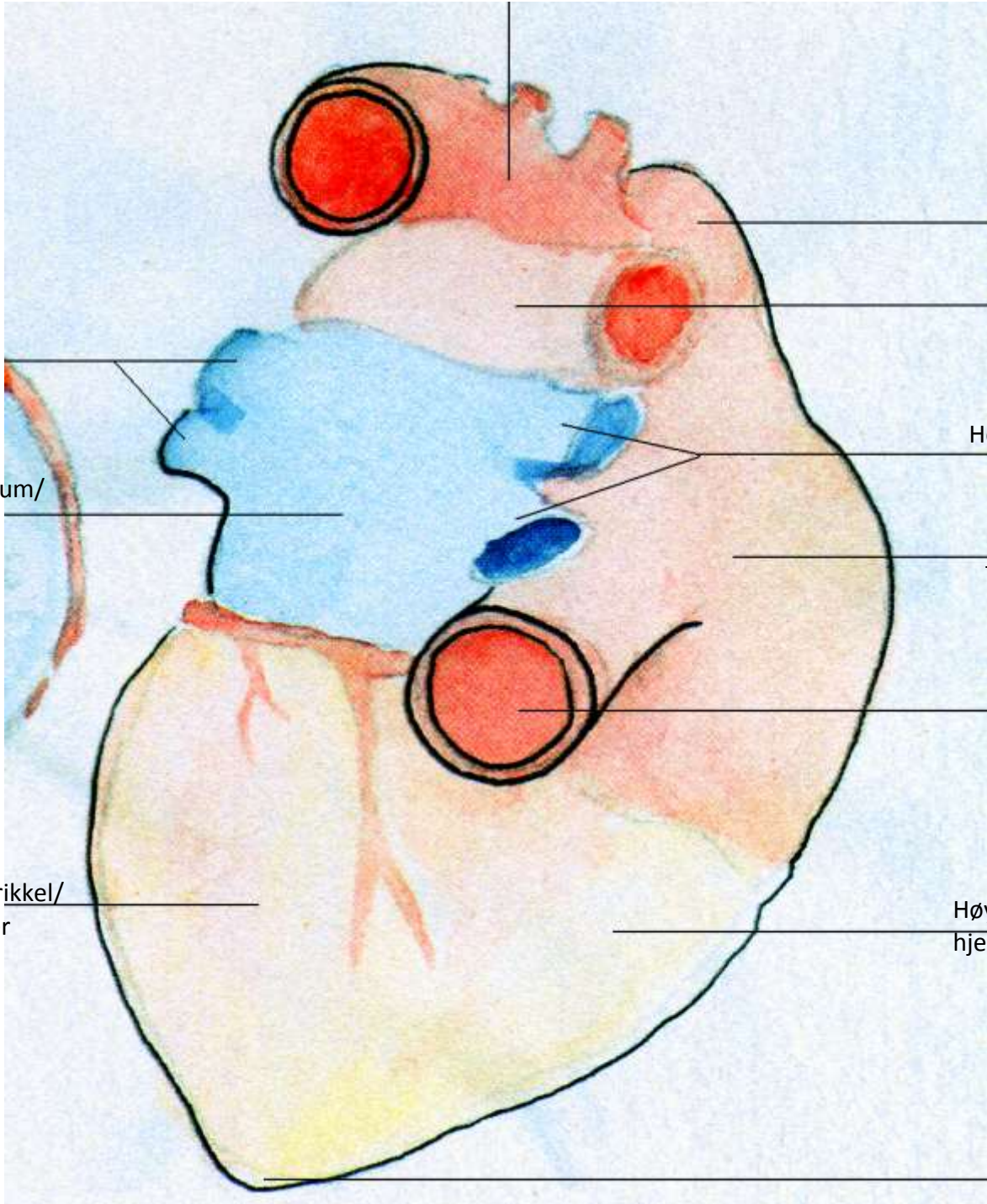

V. cava superior  
Øvre hulvene

Venstre  
lungearterie

Høyre lungevener

Høyre atrium/  
forkammer

Vena cava  
inferior/  
nedre hulvene

Høyre ventrikkel/  
hjerterekammer

Apex/  
hjertespiisen

Venstre  
lungevener

Venstre atrium/  
forkammer

Venstre ventrikkel/  
hjerterekammer